

“Schmallenberg-Virus”: Bilder missgebildeter Lämmer (PCR positiv für Schmallenberg-Virus)



Missgebildet geborenes Lamm mit Arthrogryposen einzelner Gelenke.



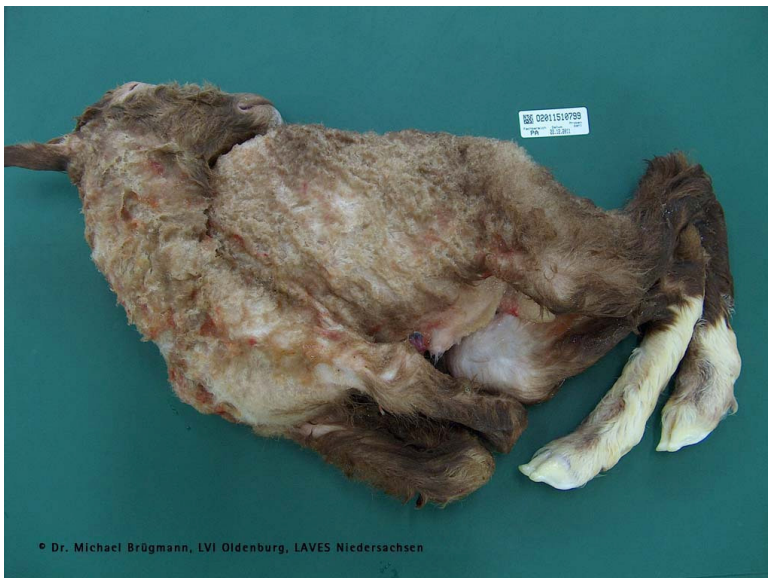

Missgebildet geborenes Lamm mit Arthrogryposen und Torticollis.



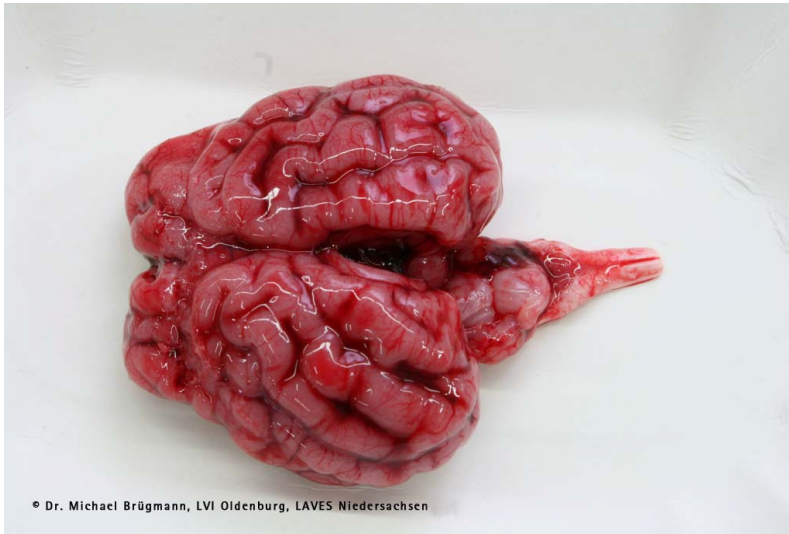

Kleinhirnhypoplasie



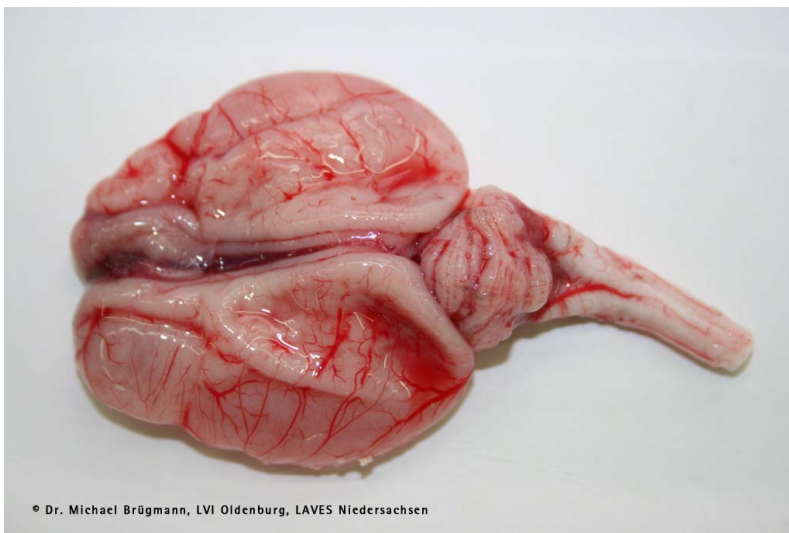

Hydranenzephalie